

ГОСУДАРСТВЕННОЕ
БЮДЖЕТНОЕ УЧРЕЖДЕНИЕ
ЗДРАВООХРАНЕНИЯ
ВЛАДИМИРСКОЙ ОБЛАСТИ
«ОБЛАСТНАЯ ПСИХИАТРИЧЕСКАЯ
БОЛЬНИЦА»

ул. Б. Нижегородская, д. 63 Ч, г. Владимир,
600020

e-mail: mail@vopbl.elcom.ru

Тел. (4922) 32-46-86, факс (4922) 32-20-86

ОКПО 01919337, ОГРН 1033303407114,

ИНН/КПП 3329012453/332901001

«17» июня 2026г



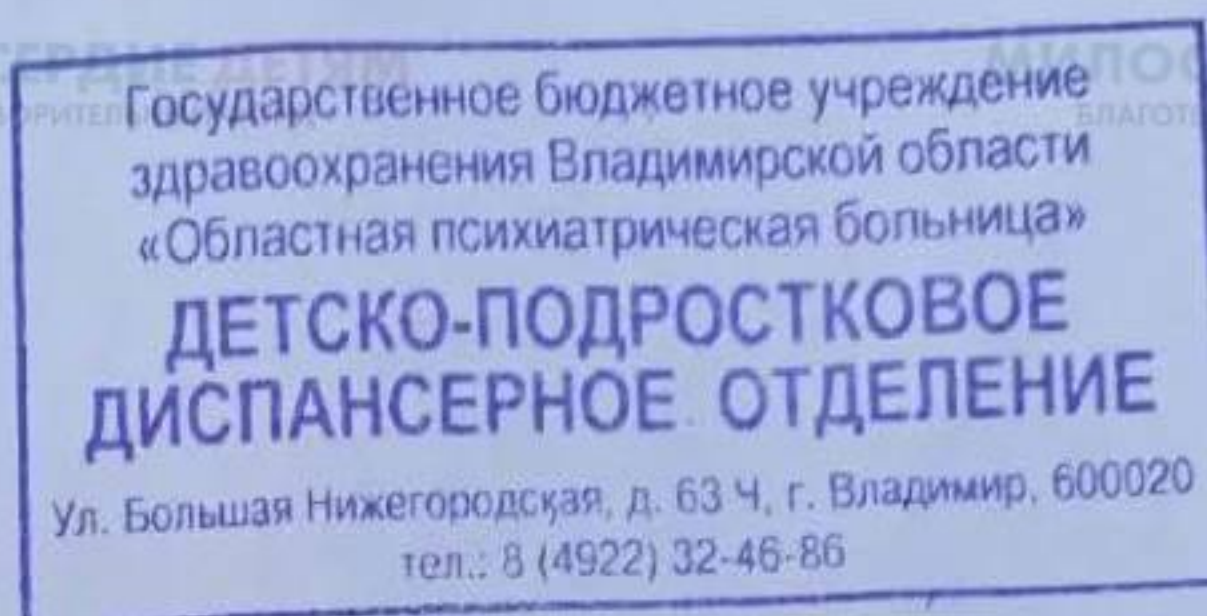

Выписка

из медицинской карты амбулаторного, стационарного больного

1. **Фамилия, имя и отчество больного:** Варакин Илья Павлович
2. **Дата рождения:** 11.02.2017 г.р.
3. **Домашний адрес:** [REDACTED]
4. **Место и род занятий:** [REDACTED]
5. **Полный диагноз (основное заболевание, сопутствующие осложнения):** Детский аутизм без умственной отсталости(F84.0)
6. **Краткий анамнез, диагностические исследования, течение болезни, проведенное лечение, состояние при направлении, при выписке:**

[REDACTED] Вес при рождении 1670г. Оценка по шкале Апгар 6/7 б. Состояние после рождения тяжёлое за счёт дыхательной недостаточности, гипоксии, асфиксии, недоношенности. На 5-е сутки переведен в отделение патологии новорожденных и недоношенных. С первых месяцев на Д-учёте у невролога по поводу ГИП ЦНС. Развивался с задержкой речи. Первые слова – в 5 лет, фразовая речь – к 6 годам. Неоднократно проводились курсы восстановительного амбулаторного и стационарного лечения в ГБУЗ ВО «Центр патологии речи и нейрореабилитации», ФГБУ «Федеральный НЦ реабилитации инвалидов им. Г.А. Альбрехта», ГБУ Республики Крым «Санаторий для детей и детей с родителями «Чайка» им. Гелиовичей», детском центре абилитации «Родник» г. Санкт-

Петербург, ООО «Реацентр Самара», санатории «Искра» республики Крым.

Консультирован психиатром НПЦ «Психического здоровья детей и подростков им. Г.Е. Сухаревой» ДЗ г. Москвы от 21.05.2025г.: Д-з: Атипичный аутизм без умственной отсталости, неравномерная задержка интеллектуального развития, гипердинамический синдром.

MPT ГМ от 07.03.2026г.: признаков очаговых изменений в веществе ГМ не выявлено; признаки расширения периваскулярных пространств Вирхова-Робина (с формированием лакун в теменных областях).

MPT артерий и вен ГМ от 07.03.2026г.: картина варианта развития Виллизиева круга в виде неполной правосторонней передней трифуркации, расщепления ПСА, асимметрии просветов ЗСА ($D>S$); признаки нерезкой асимметрии просветов поперечных синусов ($D>S$).

Психический статус: на момент обследования контакту доступен, контакт малопродуктивен. Отвечает по существу спрошенного. Собственная речь с дефектом звукопроизношения, аграмматичная. Голос звонкий. Двигательно беспокойный. Периодически напрягается всем телом, сжимает зубы. Эмоционально невыразительный, однообразный. Иногда погружается «в себя» и не реагирует на обращенную речь. В совместное взаимодействие вступает формально. Утомляемый. Инструкции усваивает не всегда в полном объеме, удерживает с искажением. Нуждается в организующей и направляющей помощи.

7. Лечебные и трудовые рекомендации:

Нуждается в:

- занятия ЛФК на укрепление мышц спины, конечностей, увеличение объема активных движений в конечностях постоянно;
- курс массажа мышц спины до 3-4 раза в год;
- развивающихся психолого-педагогических и логопедических занятиях;
- развивающих и общеукрепляющих процедурах;
- закаливающих и общеукрепляющих процедурах;
- курсах восстановительного и реабилитационного лечения;

17.06.2026г.

Врач-психиатр:



Кувшинова А.Р.
(+7-901-290-91-85)